

CASO CLINICO



F.C. di 52 aa 2 parti eutocici – non patologie rilevanti
All'età di 48 aa intervento di laparoisterectomia radicale per ca portio

Dopo l'intervento radicale comparsa di incontinenza riferita da sforzo e stipsi

Dopo 3 anni sottoposta a posizionamento di sling sottouretrale tipo TOT: persiste

Incontinenza urinaria da overflow: vescica neurogena per danno dei nervi periferici

-Autocateterismo

-Neuromodulazione sacrale (?)



CORSO I
SU PATOLOGIA
INCONTINENZA
NELL
Lerici - loc. I
5 Mag

VESCICA NEUROGENA DA DANNO CHIRURGICO DEI NERVI PERIFERICI: RITENZIONE COMPLETA DI URINA E INCONTINENZA URINARIA DA OVERFLOW



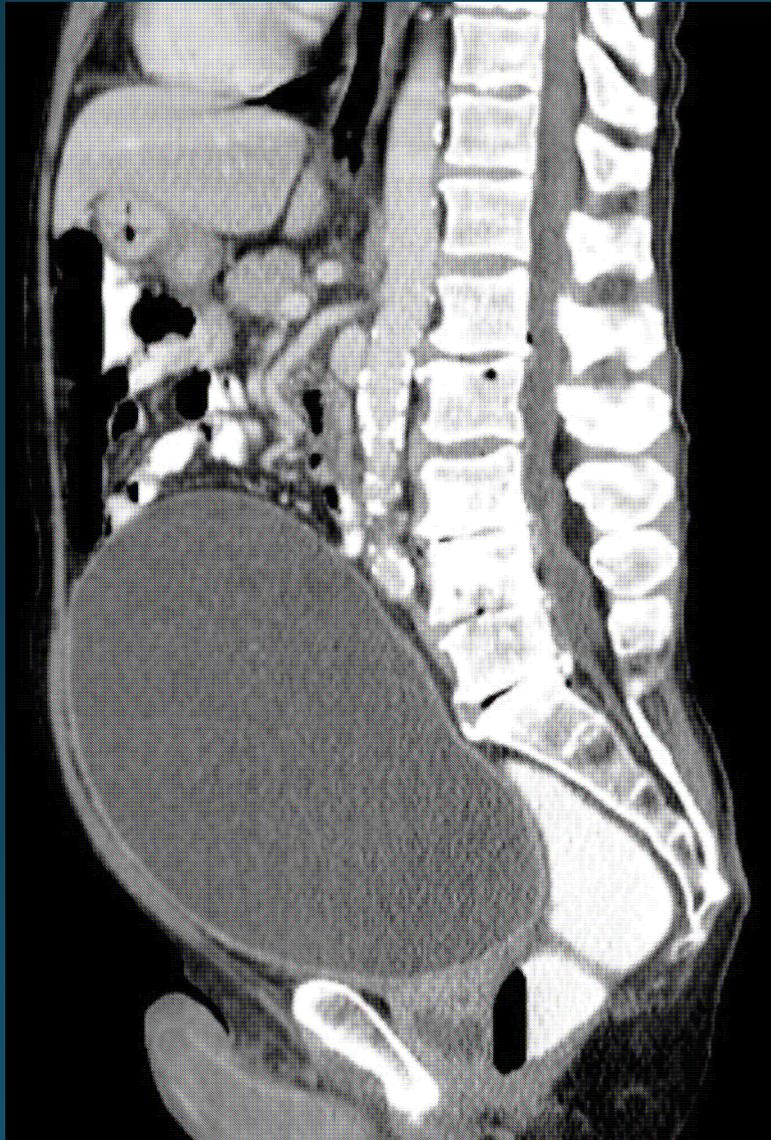

Neurogenic Disorders of the Urinary Bladder

